

**TRAITEMENT RATIONNEL D'UN CAS DE BRUXISME AVANCÉ**  
**APPROCHE PROTHÉTIQUE MIXTE**

**DOCTEUR HERVÉ BARTHELEMY**  
**CHIRURGIEN DENTISTE**



**PATIENT : 63 ANS**

- + **CONSULTANT POUR RESTAURATIONS DENTAIRES MULTIPLES.**
- + **PERTES DE SUBSTANCE AMÉLO-DENTINAIRE.**
- + **DIMINUTION DE LA DIMENSION VERTICALE D'OCCLUSION**
- + **ABSENCE DE SYMPTOMATOLOGIE ARTICULAIRE.**





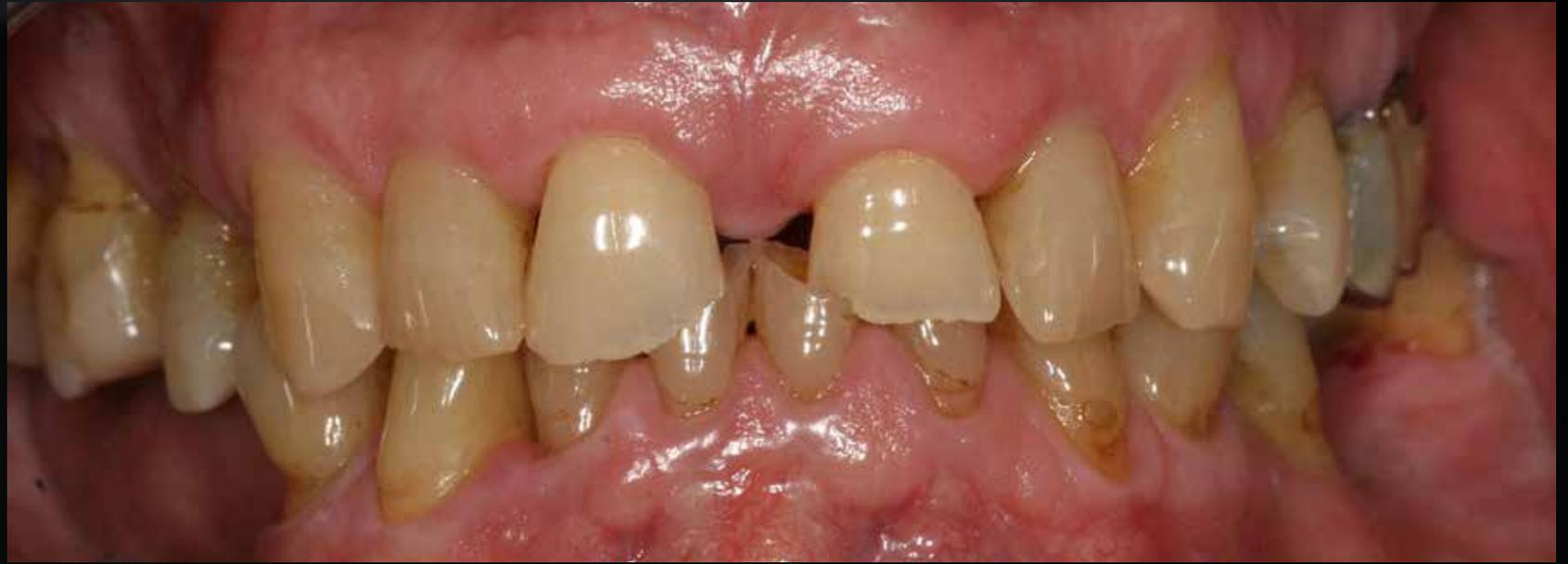

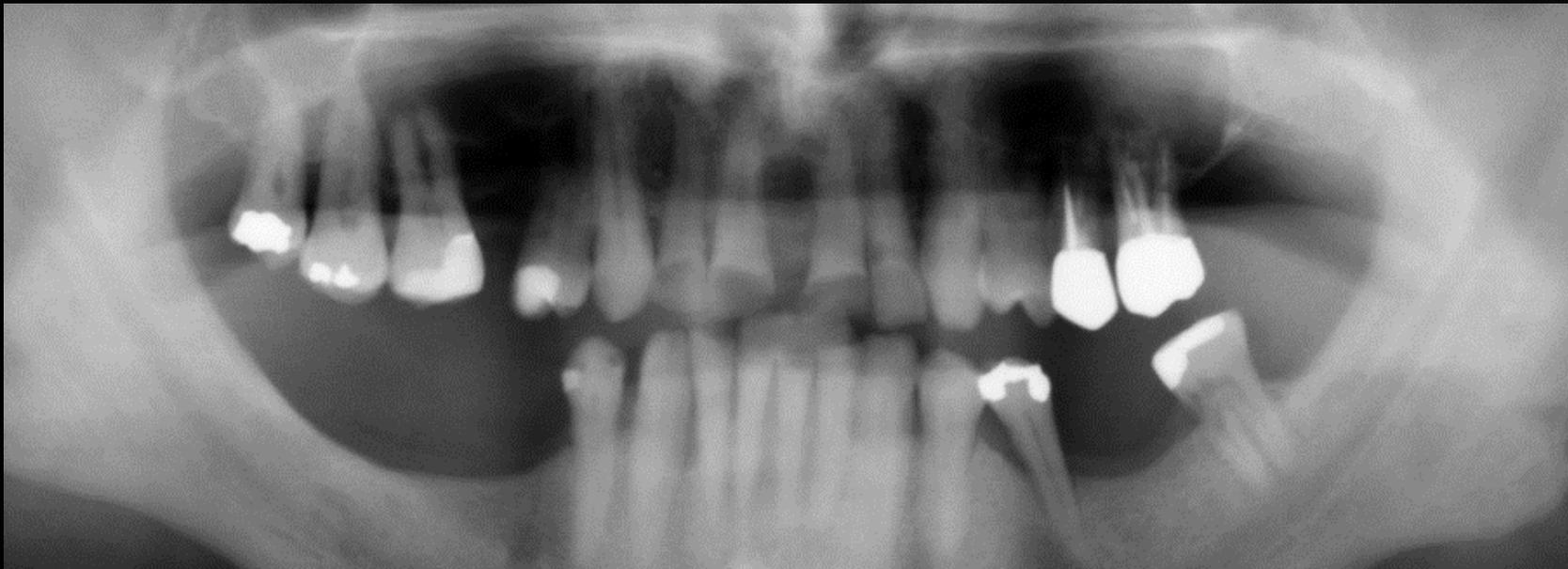

- \* BON ÉTAT DE SANTÉ GÉNÉRAL,
- \* NON TABAGIQUE,
- \* REFLUX GASTRO-OESOPHAGIEN,

- \* BIOTYPE PARODONTAL ÉPAIS,
- \* PARODONTITE STADE 4  
(PLUS DE 5 DENTS ABSENTES  
POUR RAISONS PARODONTALES)  
GRADE B (PROGRESSION MODÉRÉE).

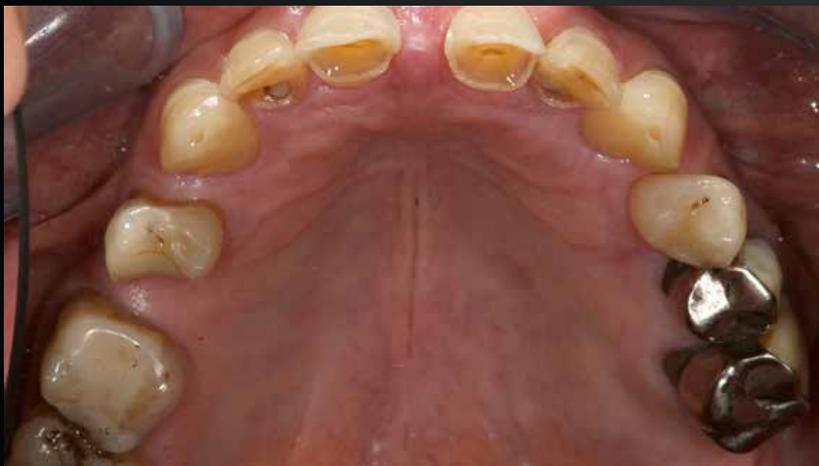

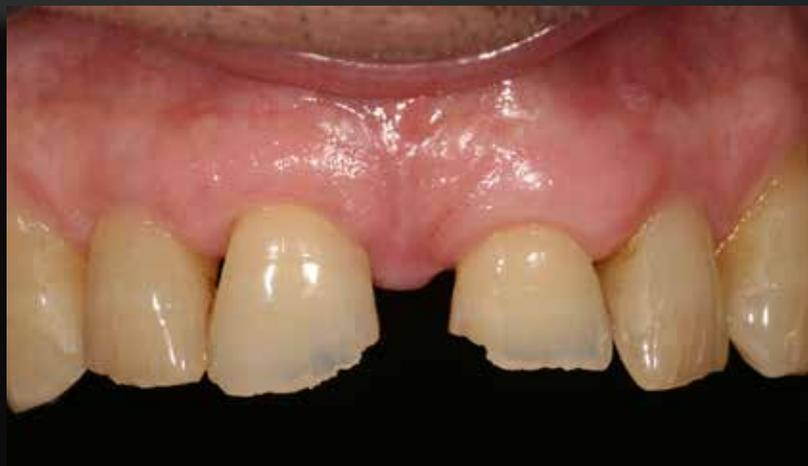

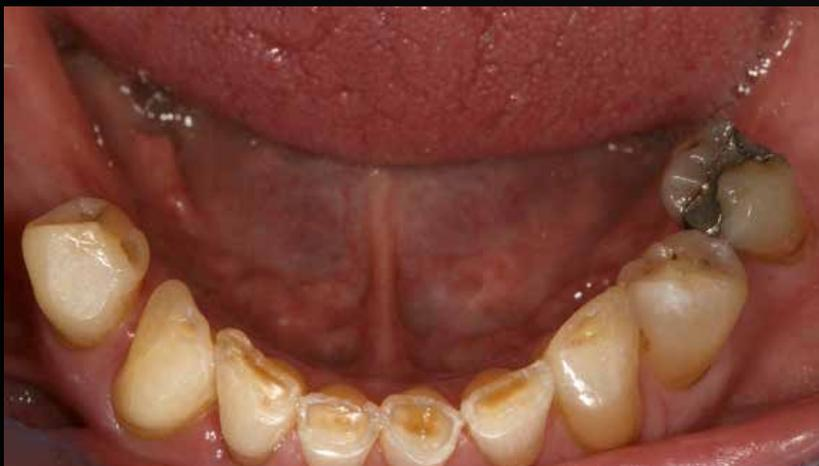

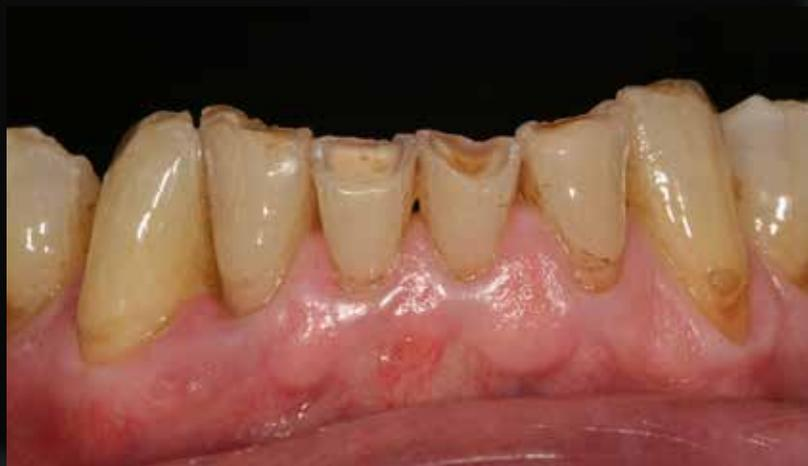

## ETAPES PRÉ-PROTHÉTIQUES



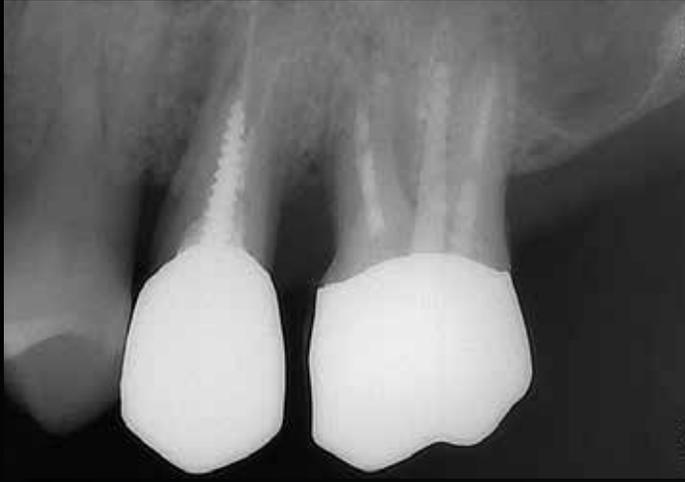

### AVULSIONS DENTAIRES :

- ✦ DE 25, 26 POUR RAISONS PARODONTALES ET ENDODONTIQUES,
- ✦ DE 35 POUR RAISONS PARODONTALES,
- ✦ ET DE 37 ATTEINTE D'UNE RÉSORPTION CERVICALE EXTERNE AU STADE 4



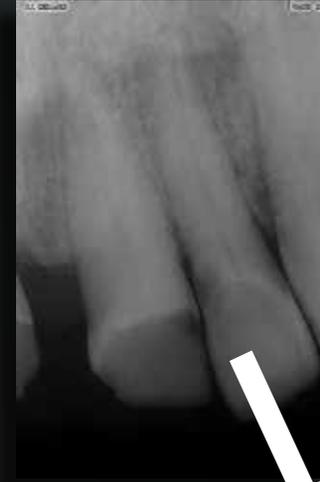

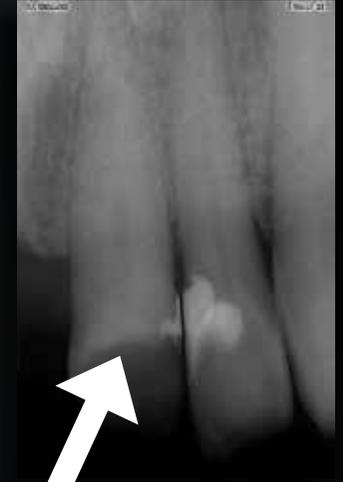

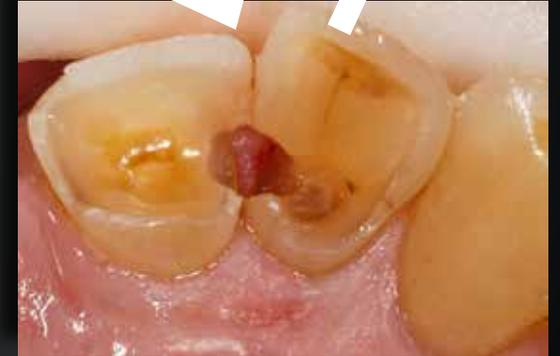

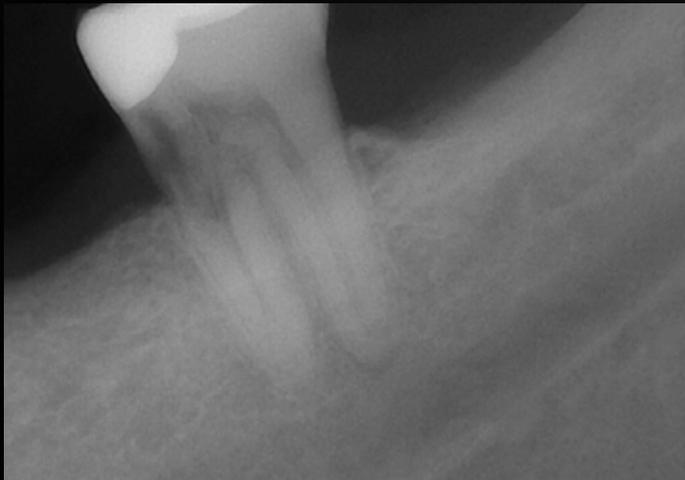

- ✦ TRAITEMENT DE LÉSIONS CARIEUSES CERVICALES SUR 21 ET 22

## ETAPES PRÉ-PROTHÉTIQUES

- + ÉCLAIRCISSEMENT DENTAIRE  
AMBULATOIRE AU PEROXYDE  
DE CARBAMIDE À 10 %



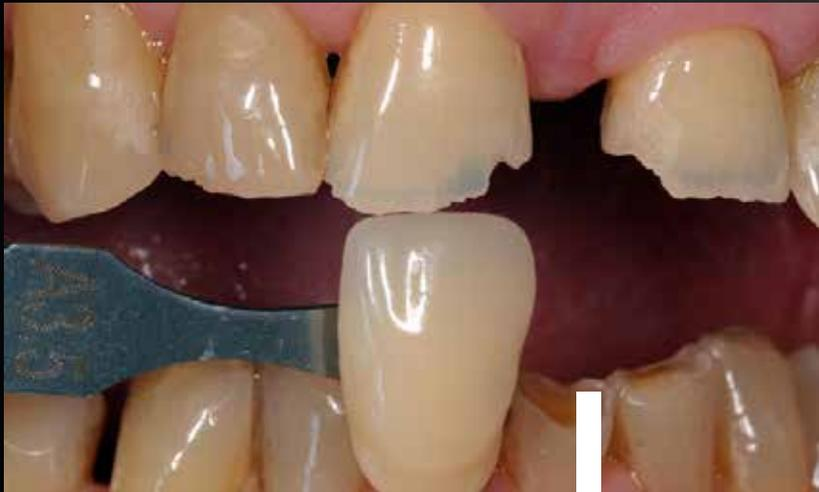

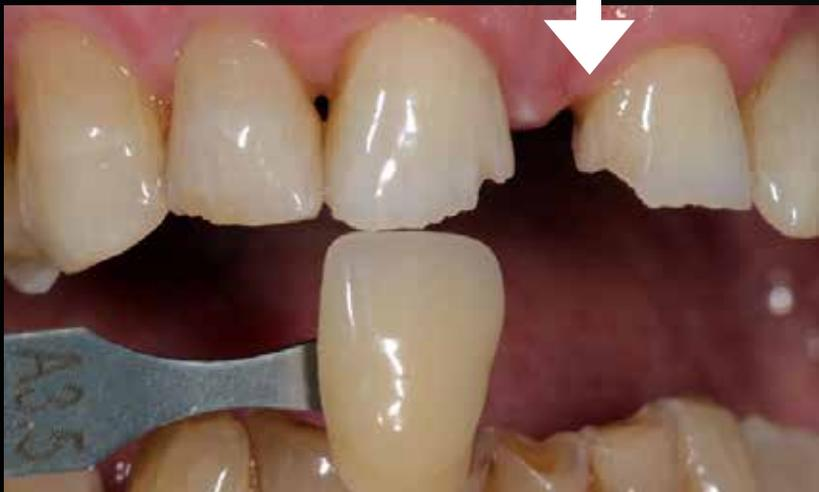

- + POSE D'UN PLAN DE LIBÉRATION OCCLUSALE  
DÉFINISSANT LES OBJECTIFS DE DIMENSION  
VERTICALE D'OCCLUSION



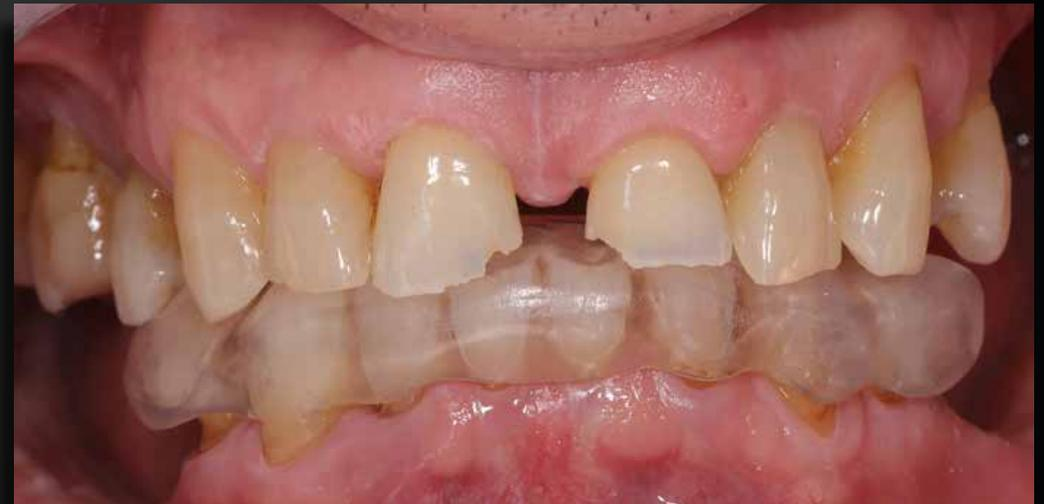

## ETAPES PRÉ-PROTHÉTIQUES



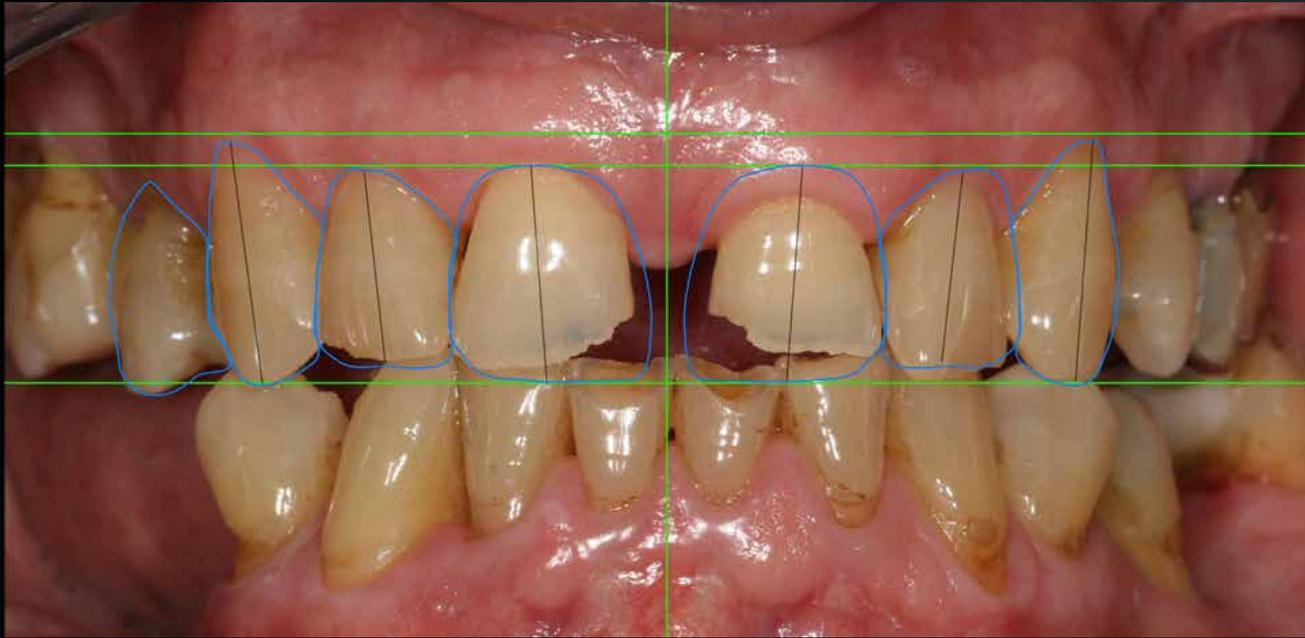

- ✦ MODÉLISATION VIRTUELLE  
DU PROJET ESTHÉTIQUE SUR  
LOGICIEL DE TRACÉ VECTORIEL



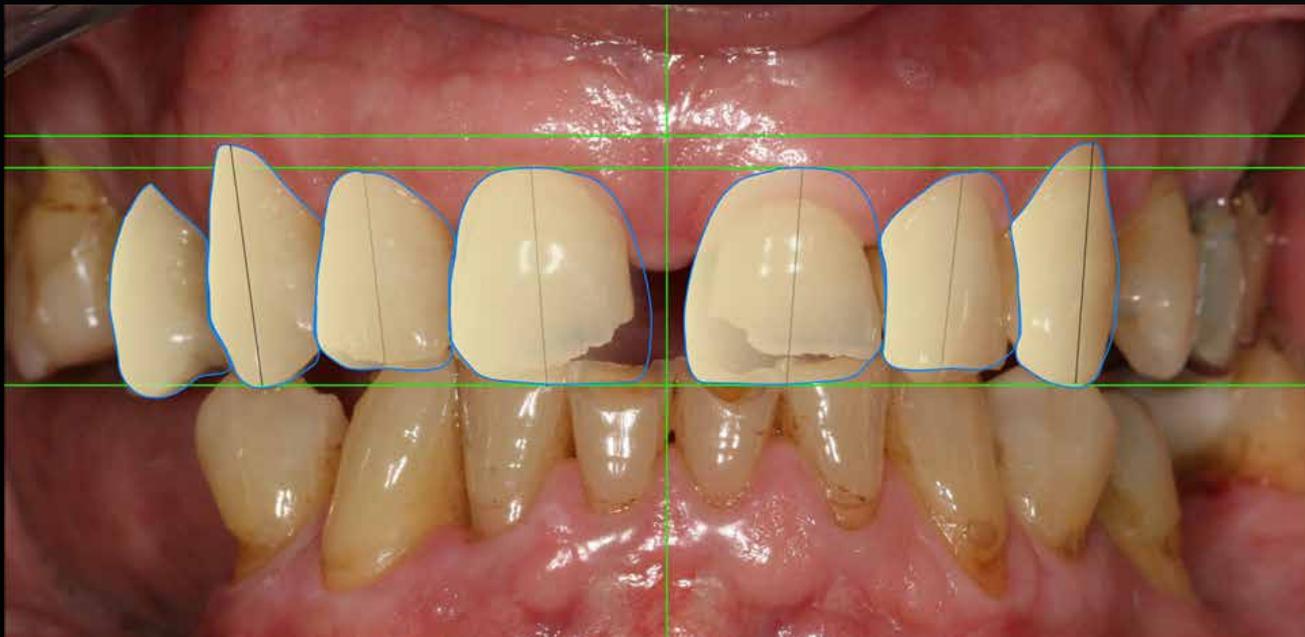

## ETAPES PRÉ-PROTHÉTIQUES

- ✦ RÉALISATION D'UN WAX-UP APRÈS REHAUSSE DE LA DIMENSION VERTICALE D'OCCLUSION, PERMETTANT D'ANTICIPER SUR LES FUTURES PRÉPARATIONS



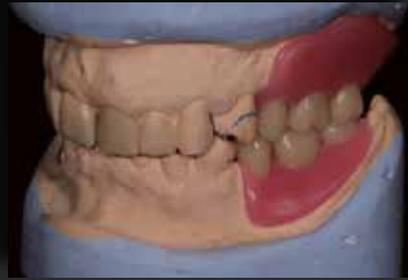

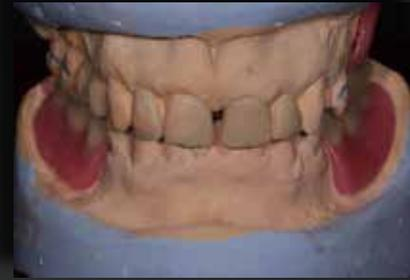

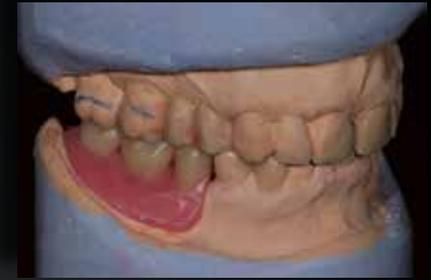

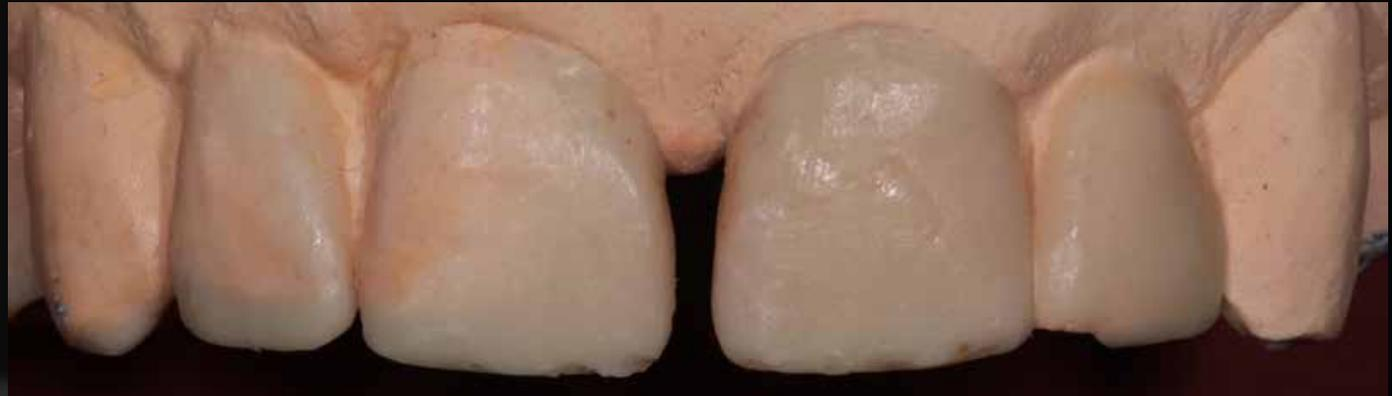

- ✦ TRANSFERT DU PROJET ESTHÉTIQUE EN BOUCHE



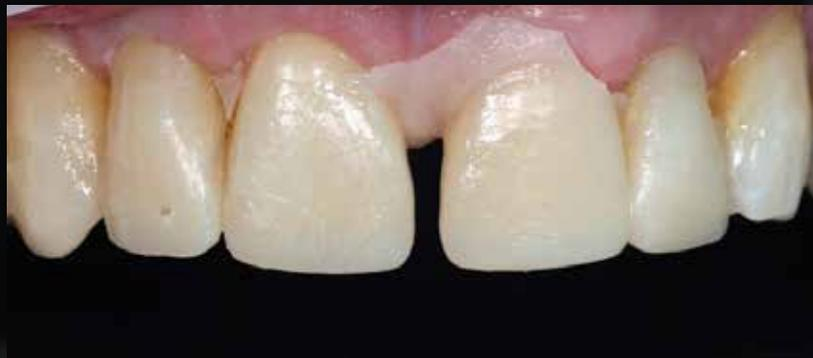

# PRÉPARATION

PÉNÉTRATION CONTRÔLÉE  
À L'AIDE DE FRAISES CALIBRÉES,  
PUIS RETRAIT DU MASQUE EN RÉSINE.



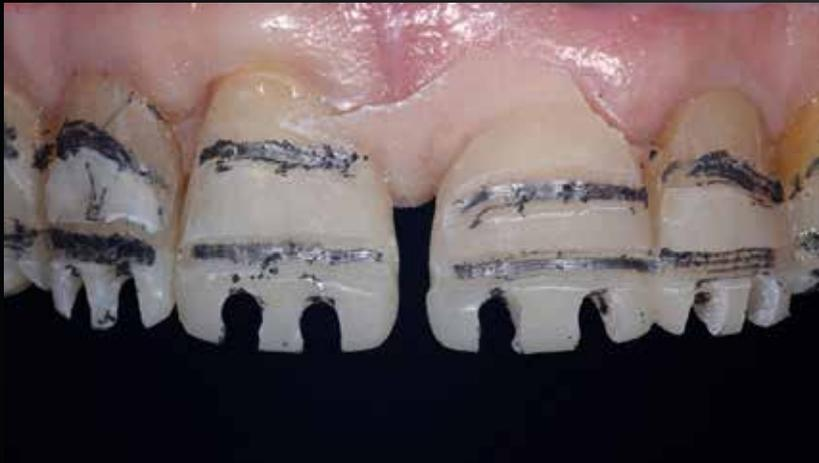

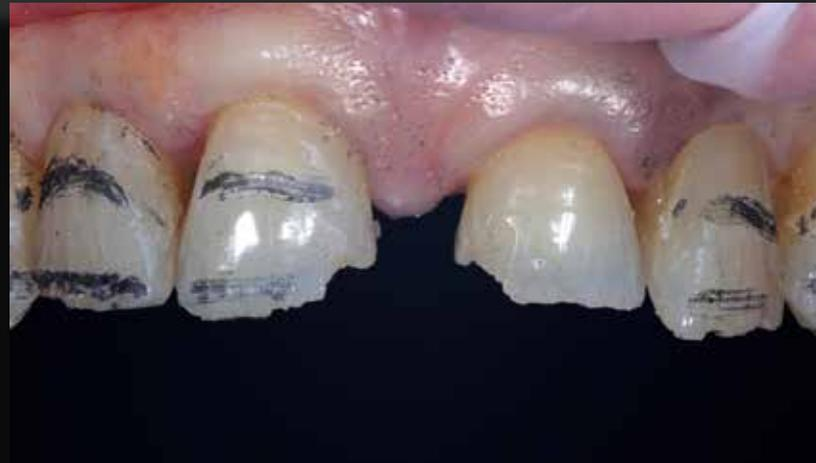

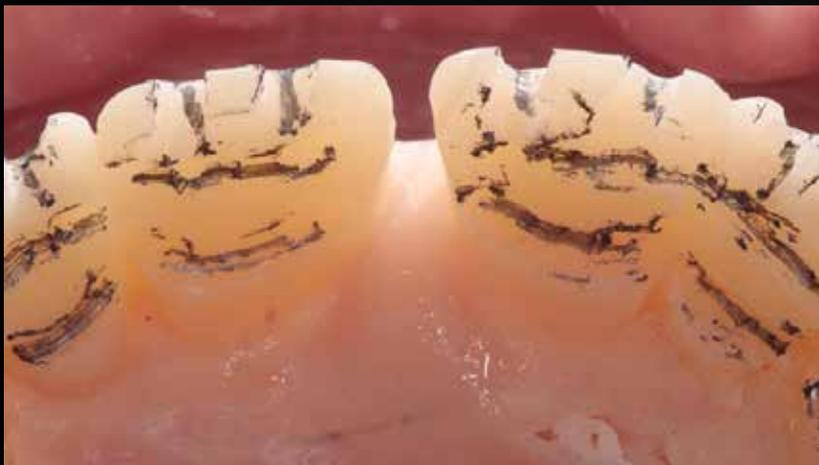

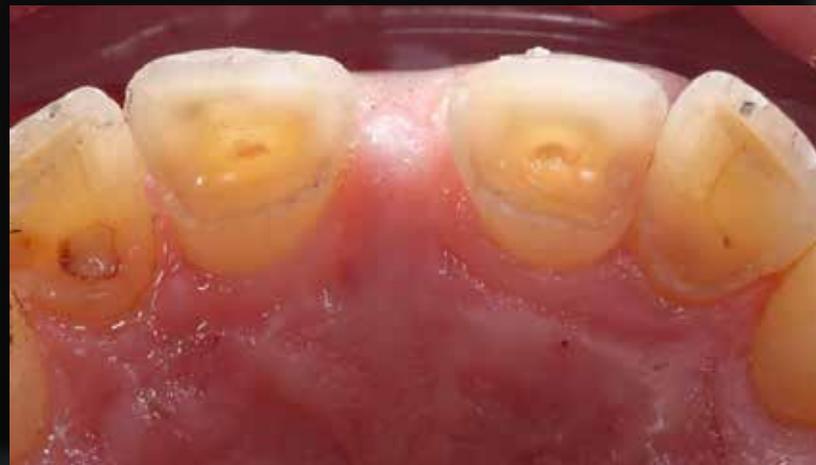

## PRÉPARATION

- ✦ EN RAISON DES USURES AMÉLO-DENTINAIRES DES FACES VESTIBULAIRES ET PALATINES DES DENTS 13 À 23, CELLES-CI SONT PRÉPARÉES POUR RECEVOIR DES COIFFES PÉRIPHÉRIQUES.



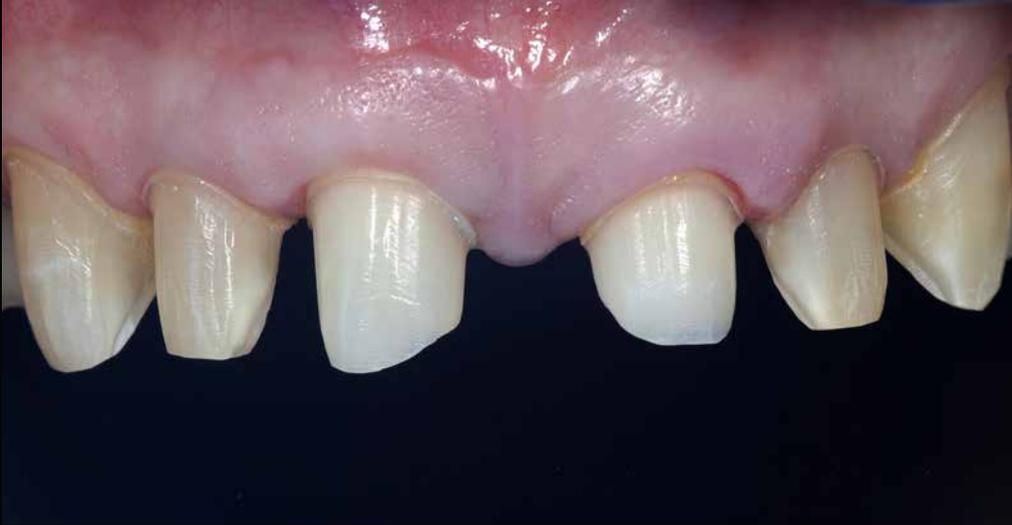

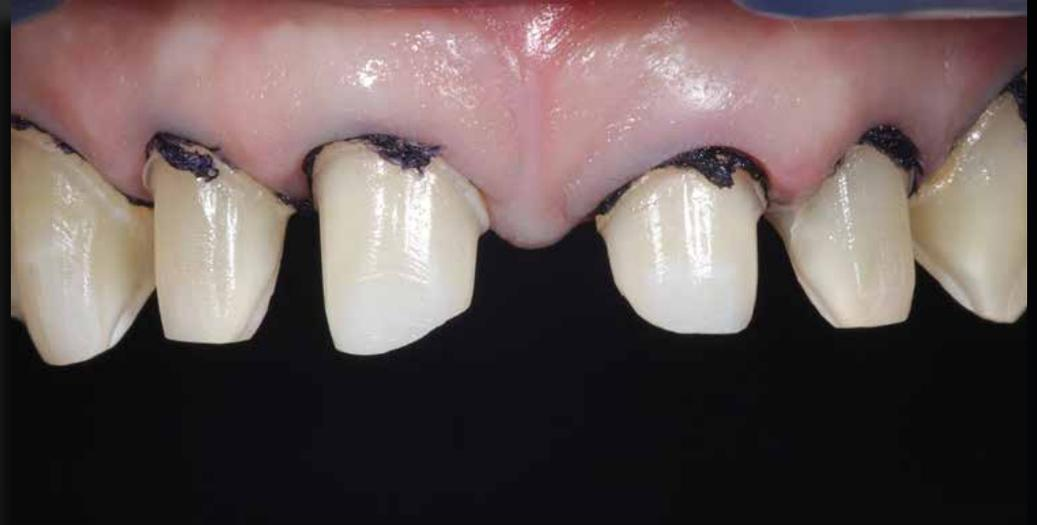

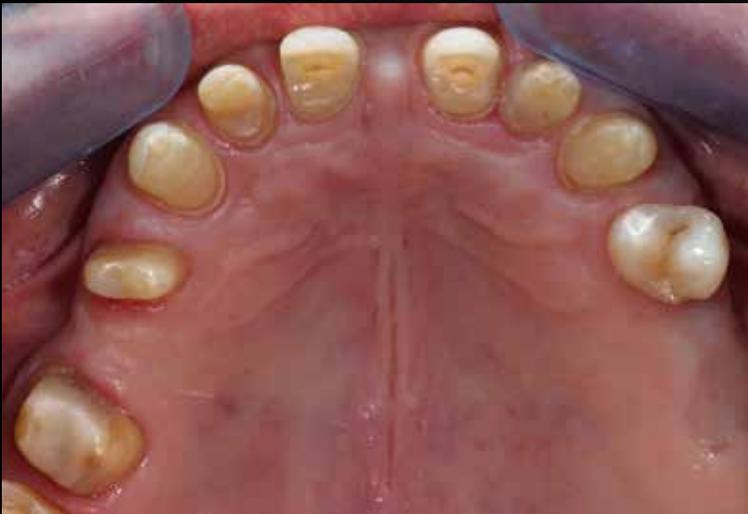

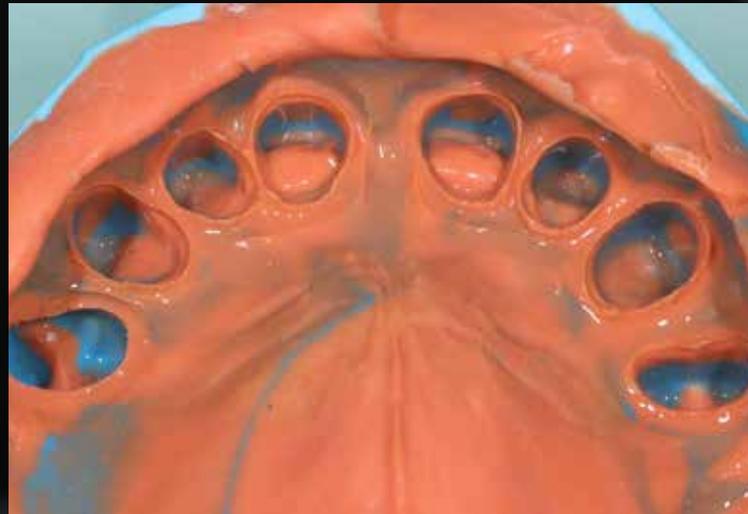

## RÉALISATION PROTHÉTIQUE FIXÉE

✦ AU MAXILLAIRE 16 ET 14 SONT SUPPORTS  
D'UN ÉLÉMENT PLURAL FIXE,



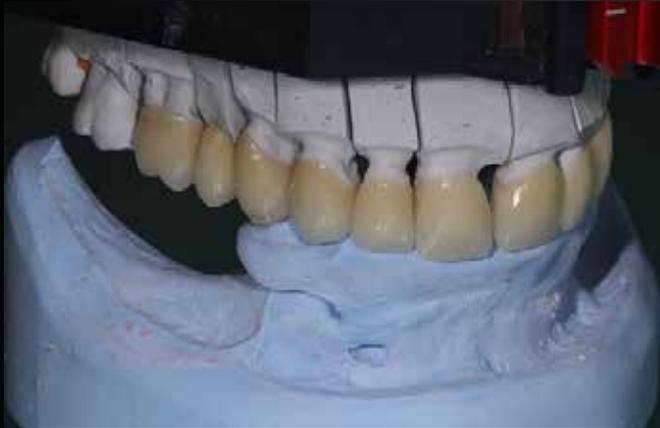

✦ LES DENTS 13 À 23 SONT PORTEUSES  
DE RESTAURATIONS EN CÉRAMIQUE COLLÉES  
PÉRIPHÉRIQUES

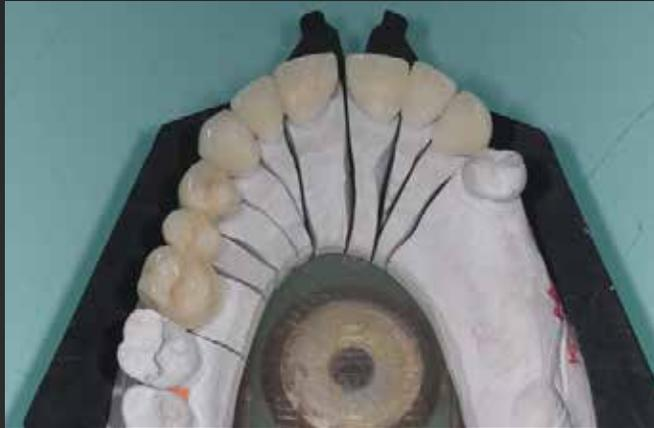

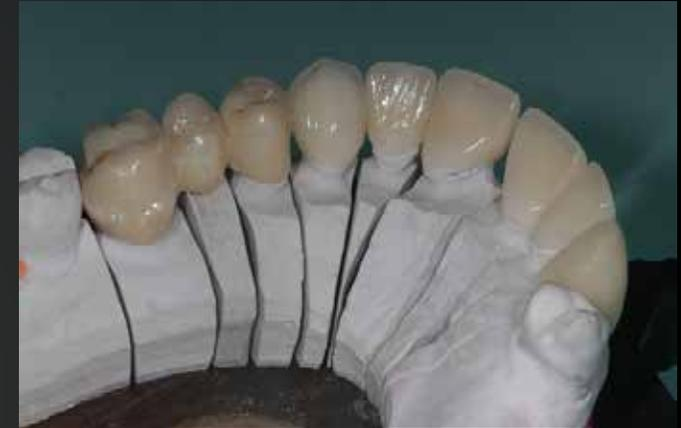

LABORATOIRE PIERRE DÉLÉCAUT - WETTOLSHEIM

✦ LES DENTS 33 À 43 SONT RESTAURÉES PAR DES FACETTES VESTIBULAIRES,  
17 ET 34 PAR UN OVERLAY  
ET 44 PAR UNE COIFFE PÉRIPHÉRIQUE



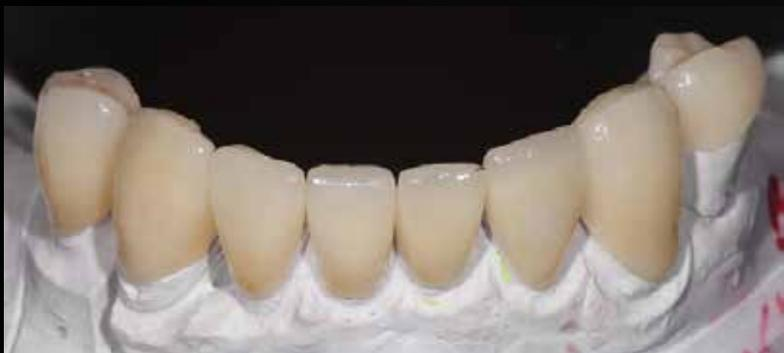

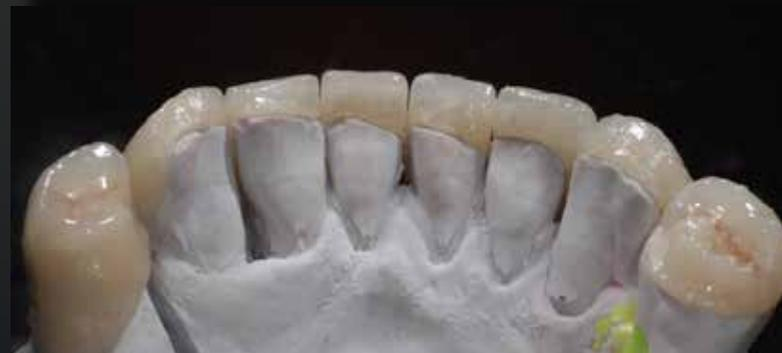

# RÉALISATION PROTHÉTIQUE FIXÉE



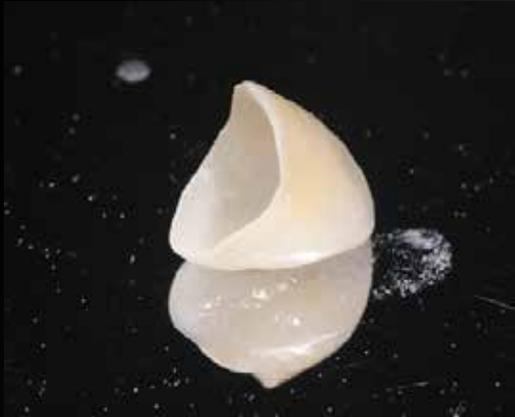

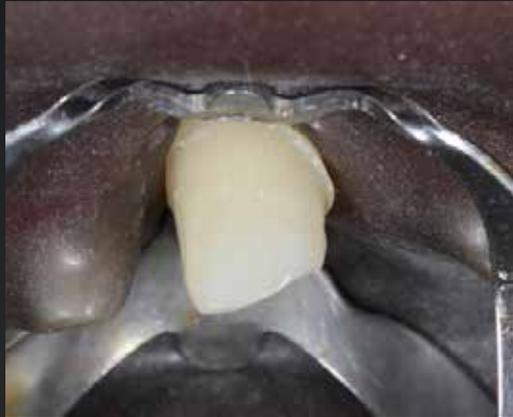

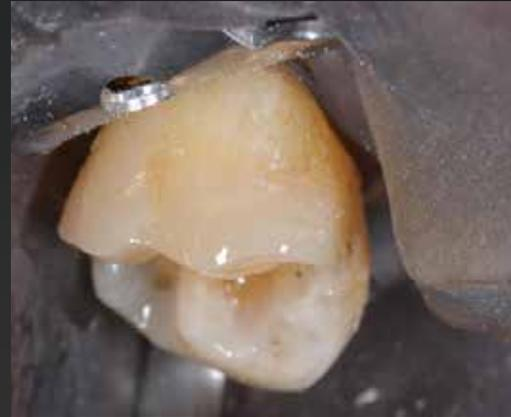

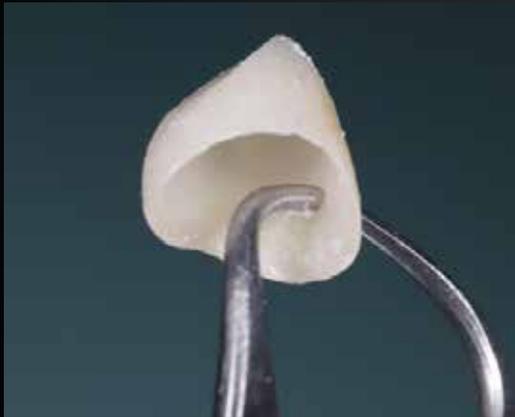

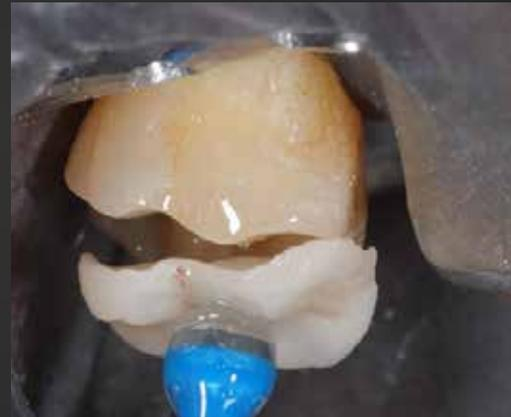

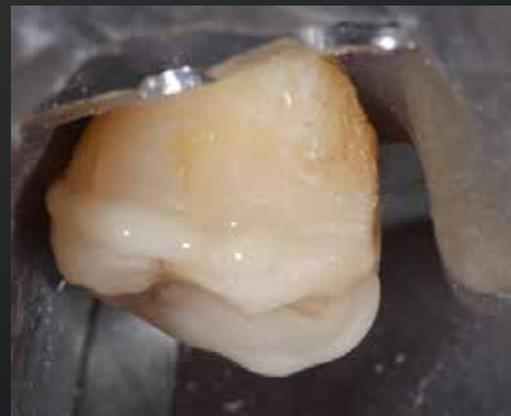

✦ ASSEMBLAGE  
DES RESTAURATIONS  
EN CÉRAMIQUE  
SOUS CHAMP  
OPÉRATOIRE  
AVEC COLLE DUALE

LABORATOIRE  
PIERRE DÉLÉCAUT  
WETTOLSHEIM



# RÉALISATION PROTHÉTIQUE FINALE

✦ LES RESTAURATIONS EN CÉRAMIQUES PERMETTENT UNE RECONSTITUTION DES TISSUS DENTAIRES AD INTEGRUM AVEC REHAUSSE DE LA DIMENSION VERTICALE D'OCCLUSION

✦ POUR RESPECTER LA DEMANDE DU PATIENT, ET EN RAISON DE VOLUMES OSSEUX PEU FAVORABLES, DES PROTHÈSES AMOVIBLES CONVENTIONNELLES PERMETTENT DE RÉHABILITER LES SECTEURS ÉDENTÉS



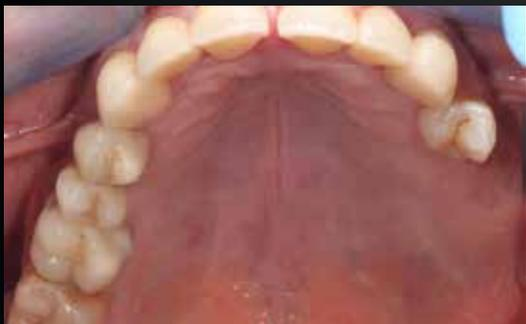

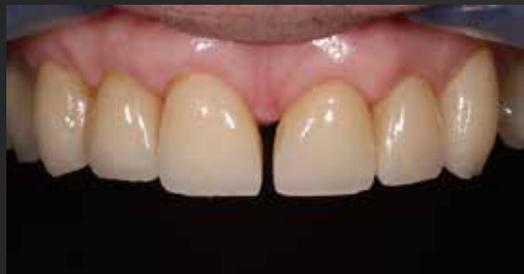

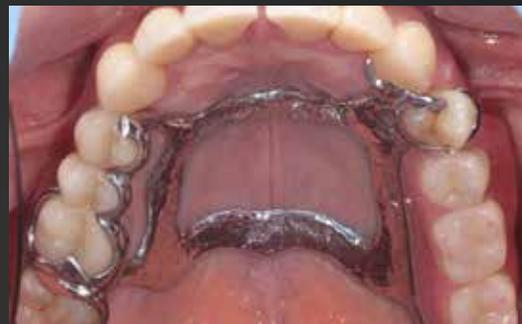

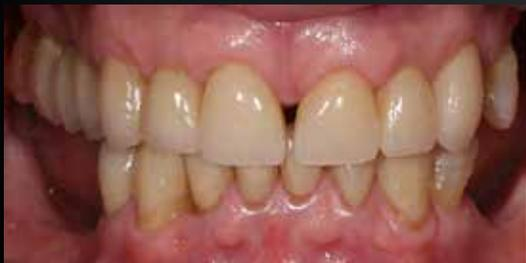

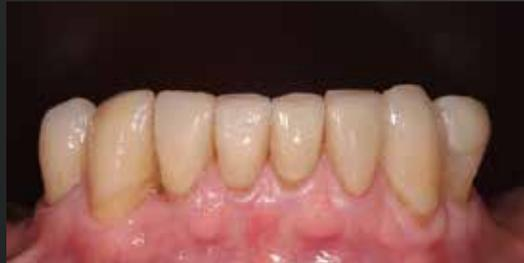

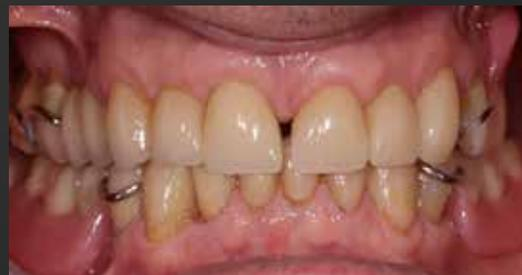

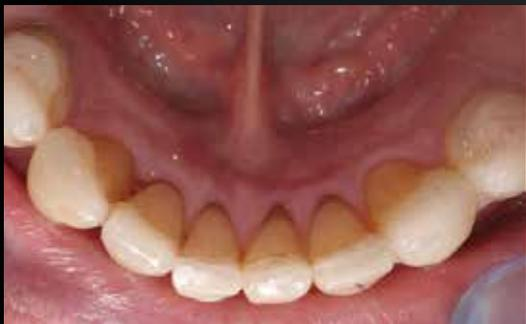

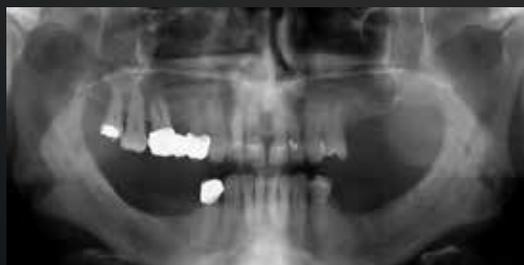

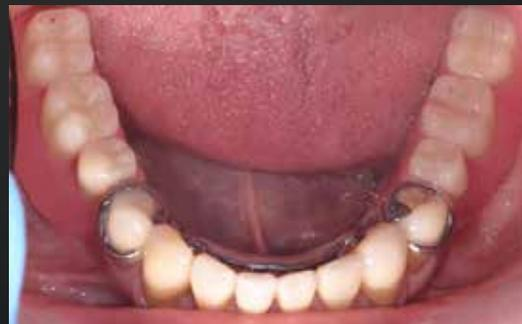

LABORATOIRE  
PIERRE DÉLÉCAUT  
WETTOLSHEIM



DÉCOUVREZ NOTRE VIDÉO FORMATION

***"TOUS LES SECRETS DE L'ENDODONTIE"***

À TÉLÉCHARGER SUR [WWW.BLEUBLANCDENT.FR](http://WWW.BLEUBLANCDENT.FR)

DANS L'ONGLET FORMATION EN LIGNE.

